Unidad Odontologica Especializada y de urgencias.

Resumen de Atención

Fecha Atención:	01/oct/2025 07:18 a. m.	**Fecha Impresión:**	01/oct/2025 11:19 a. m.
Paciente:	JOSE GILBERTO BUSTOS RODRIGUEZ	**Identificación:**	CC-1105786624
Dirección:	CRA 9 18A-30 - HONDA, Tolima	**Teléfonos:**	3212278556
Fecha Nacimiento:	18/sept/1991	**Edad:**	34 Años 13 Días
Sexo:	Masculino	**Estado Civil:**	Unión Libre
Empresa Salud:	CONSORCIO RAMBAR-4	**Régimen Salud:**	Tomador / Amparado Planes voluntarios de salud
Ocupación:	OFICIAL DE OBRA		
Profesional:	CLAUDIA JIMENA RAMIREZ URUEÑA	**Tipo Atención:**	Consulta - Presencial
Tipo Consulta:	890210 - CONSULTA DE PRIMERA VEZ POR FONOAUDIOLOGIA		

Antecedentes:

» Alérgicos: DIPIRONA
» Vacunas: REFIERE ESQUEMA VACUNAL COMPLETO PARA COVID, FIEBRE AMARILLA,TETANOS Y HEPATTIS B .
» Hábitos y Estilo de Vida: Tabaco: NIEGA CONSUMO DE TABACO
Alcohol: NIEGA CONSUMO DE LICOR
Ejercicio: REFIERE REALIZAR FUTBOL Y GIMNASIO SEMANALMENTE 3 VECES POR SEMANA
Sueño: REFIERE ADECUADO PATRON DEL SUEÑO
Autocuidado: ADECUADO AUTOCUIDADO
SPA: NIEGA CONSUMO DE SPA
Otros: NIEGA OTROS ANTECEDENTES

Motivo Consulta:

Paciente de género masculino de 34 años de edad acude para realización de audiometría tonal liminar como parte de exámenes médicos de ingreso ocupacional.

Enfermedad Actual:

Niega.

Audiometría: Audiometría tonal liminar bilateral dentro de parámetros normales. Sin evidencia de hipoacusia. PTA: OD- 20.0 OI- 18.3

Otoscopia: Oído derecho: Pabellón auricular sin lesiones, bien implantado, sin signos de inflamación o dolor a la palpación. Conducto auditivo externo sin alteraciones, presenta leve inflamación. Membrana timpánica íntegra, de color nacarado, con reflejo luminoso presente. No se observa líquido, hiperemia ni cuerpos extraños.
Oído izquierdo: Pabellón auricular sin lesiones, bien implantado, sin signos de inflamación o dolor a la palpación. Conducto auditivo externo sin alteraciones. Membrana timpánica íntegra, de color nacarado, con reflejo luminoso presente. No se observa líquido, hiperemia ni cuerpos extraños.

Diagnósticos » Z100 - EXAMEN DE SALUD OCUPACIONAL (Principal o de Ingreso) (Impresión Diagnóstica)

Claudia Jimena Ramírez U.
TERAPEUTA DEL LENGUAJE
Universidad Nacional

Profesional: CLAUDIA JIMENA RAMIREZ URUEÑA
RM: 11r173
FONOAUDIOLOGIA

Unidad Odontologica Especializada y de urgencias.

Examen Audiológico

Fecha Atención: 01/oct/2025 **Fecha Impresión:** 01/oct/2025 11:19 a. m. **Lugar:** HONDA, Tolima

Paciente: JOSE GILBERTO BUSTOS RODRIGUEZ **Identificación** CC-1105786624 **Tipo:** Tomador / Amparado Planes voluntarios de salud

Edad: 34 Años 13 Días **Sexo:** Masculino **Grupo Sang.:** A+

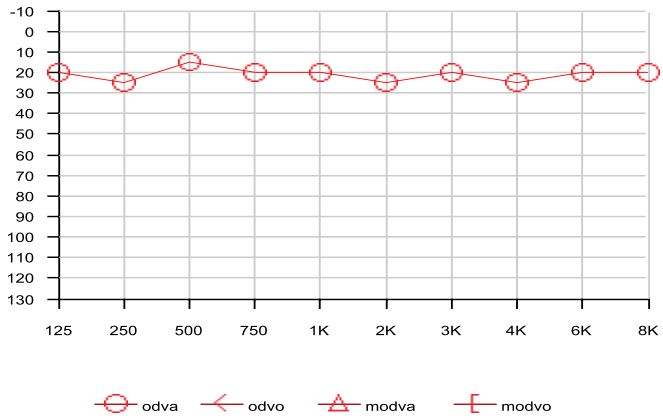
Convenio: CONSORCIO RAMBAR-4

Dirección: CRA 9 18A-30 - HONDA, Tolima **Teléfonos:** 3212278556

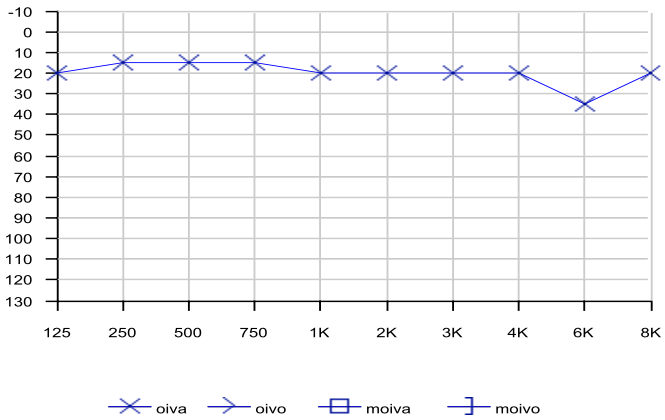
Diagnósticos: » Z100 - EXAMEN DE SALUD OCUPACIONAL (Principal o de Ingreso) (Impresión Diagnóstica)

Audiometría

Oído Derecho:



Oído Izquierdo:



Observaciones Audiometría:

Audiometría tonal liminar bilateral dentro de parámetros normales. Sin evidencia de hipoacusia. PTA: OD- 20.0 OI- 18.3

Otoscopia:

Oído derecho: Pabellón auricular sin lesiones, bien implantado, sin signos de inflamación o dolor a la palpación. Conducto auditivo externo sin alteraciones, presenta leve inflamación. Membrana timpánica íntegra, de color nacarado, con reflejo luminoso presente. No se observa líquido, hiperemia ni cuerpos extraños.
Oído izquierdo: Pabellón auricular sin lesiones, bien implantado, sin signos de inflamación o dolor a la palpación. Conducto auditivo externo sin alteraciones. Membrana timpánica íntegra, de color nacarado, con reflejo luminoso presente. No se observa líquido, hiperemia ni cuerpos extraños.

Claudia Jimena Ramírez U.
TERAPEUTA DEL LENGUAJE
Universidad Nacional

Profesional: CLAUDIA JIMENA RAMIREZ URUEÑA
RM: 11r173
FONOAUDIOLOGIA